

39. 太極拳発生学：リマインダー

所要時間：01:38

学習シート

コース概要

このビデオは、発生学的太極拳について、特に最初の大きな動きである脊索波とその中胚葉の動きとの相互作用に焦点を当てて、明確かつ構造化された復習を提供します。説明されている重要な段階には、脳の成長と屈曲、腎臓、膀胱、子宮の動きが含まれ、発生学的発達におけるそれらの重要性が強調されています。実演では、これらの動きが、特に腹膜と肝臓を含む特定の動きを通じて、オステオパシー操作にどのように影響するかを示し、学生やセラピストが理解を深め、ケアを豊かにすることを可能にします。

胎生期の太極拳：復習

太極拳の最初の大きな動きは、**脊索の波**に焦点を当てています。この動きには、それに伴う**中胚葉の動き**全体が含まれます。

したがって、脊索の波があり、その下にすべての中胚葉の動きがあります。



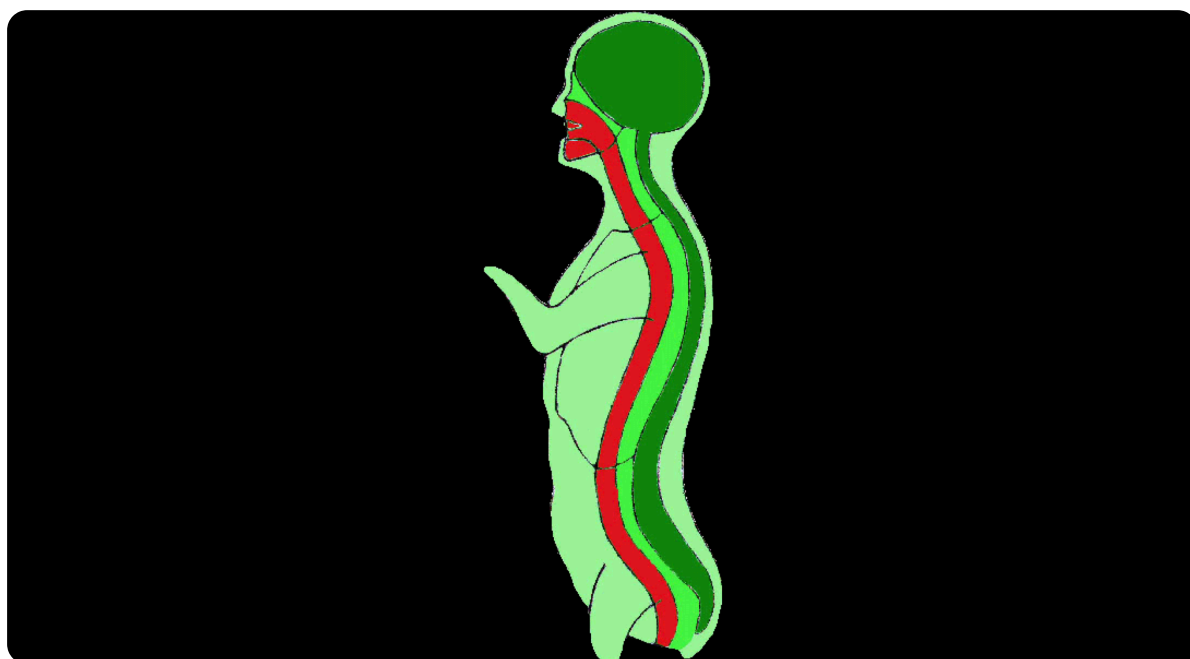

図一 消化管と神経

次に、以下の主要なステップに従って**脳**に焦点を当てます。

1. **脳の成長**
2. **頭部屈曲**
3. **頸部屈曲**
4. **橋部屈曲**
5. **終脳化**

次に、**腎臓**の動きが続きます。これは**外旋**の動きです。

次に、**膀胱**と**子宮**に関連する動きについて説明し、その後、前のステップに戻ります。

腹膜の場合、右手は前に置かれます。私はこの場所でループを取り、それを私の**肝臓**側に引き戻します。

次に、手が下がり、回転を終えます。このようにして、私は目の前にあるものを投げ出し、それは成長します。

私はこの手を引っ張り、ここにあるループを探しに来て、それを私の**肝臓**に引き戻します。

次に、この場所の手が下がり、上がり、もう一方の手が下がって**終末面**を形成します。



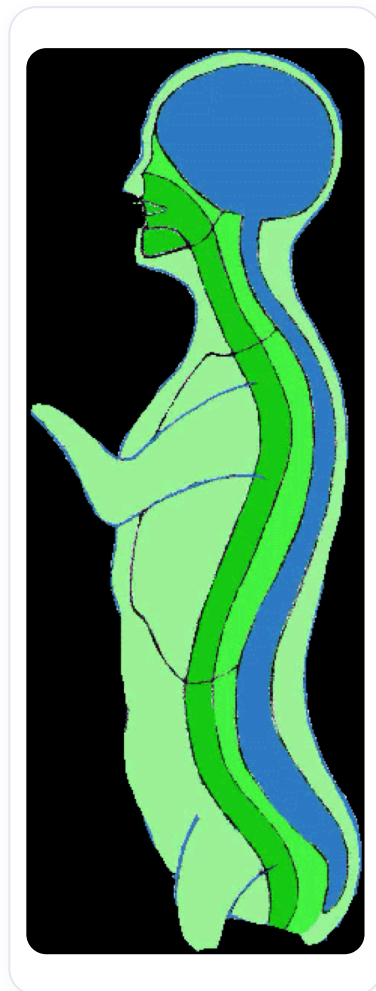

図一 胚葉



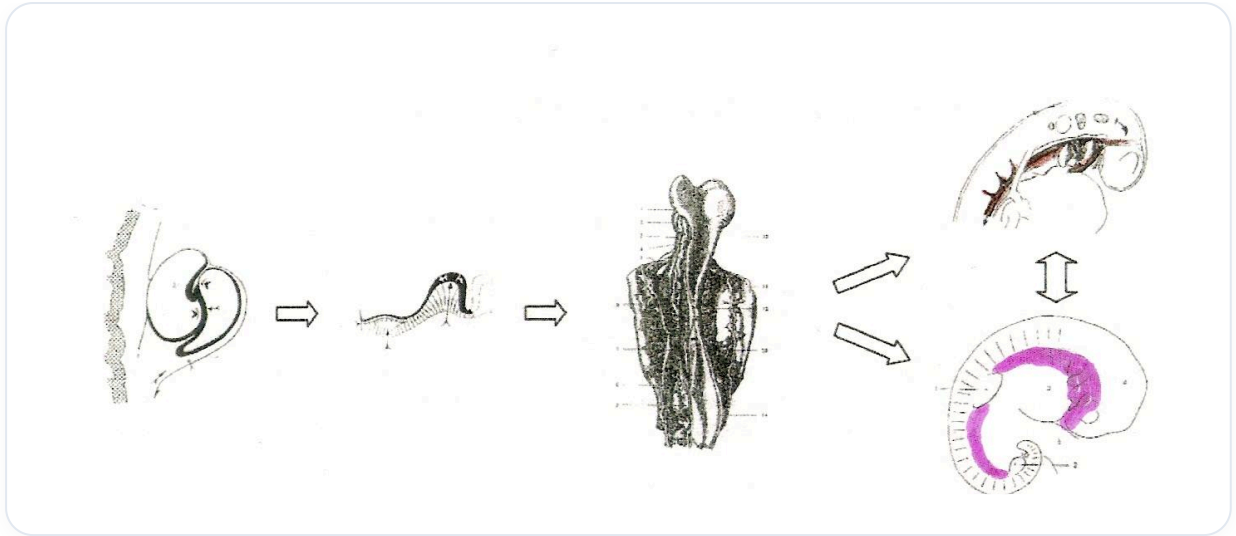

図一 神経系の発達



図一 神経頭蓋と脊柱



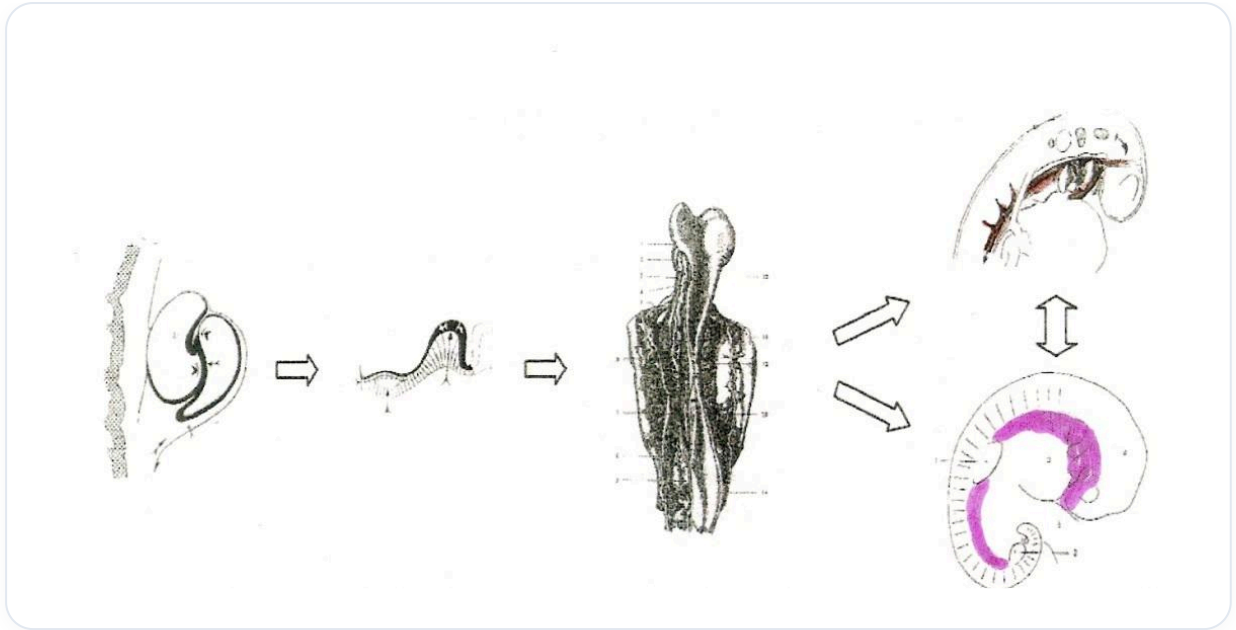

図一 頸部筋肉の発達



図一 人体の図